

Edentulie Parziali 1

Se in una arcata dentaria mancano più denti, ma non tutti, si parla di edentulia parziale. In passato, quando un "ponte" non era più realizzabile, si ripiegava su una protesi rimovibile. Con gli impianti dentali si possono sostituire gli elementi mancanti con ponti fissi estetici senza dovere ricorrere a protesi mobili o alla limatura dei denti sani contigui.

clicca sull'immagine per ingrandirla



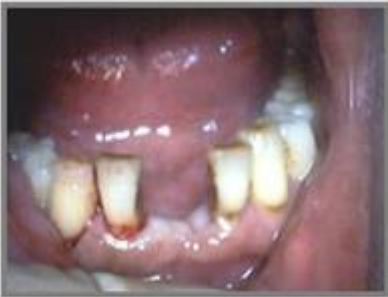

1

*Protesi dentale oggi:
sostituzione estetica di 4 incisivi (2 mancanti e 2 mobili) con 1 ponte fisso su 2 impianti post-estrattivi bicorticali.*



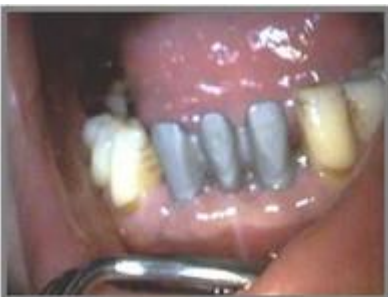

4

Prova struttura metallica 5 gg dopo



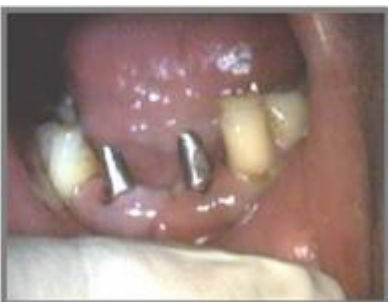

2

I due impianti posizionati subito dopo l'estrazione dei due incisivi laterali mobili appena estratti.



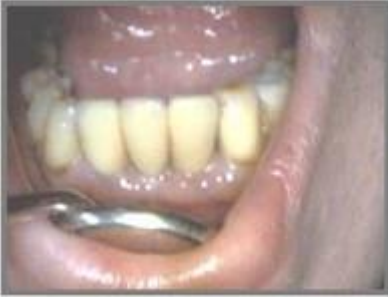

5

Ponte definitivo in ceramica 10 gg dopo le estrazioni



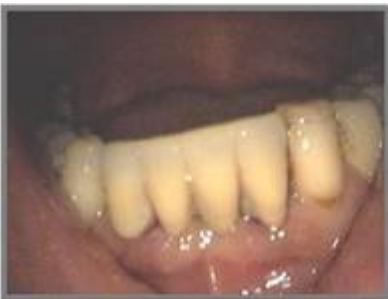

3

Provvisori applicati nella stessa seduta. Il paziente Uscendo dall'ambulatorio non deve rinunciare alla propria normale vita di relazione

Impianti post-estrattivi e carico immediato

Per impianto post-estrattivo si intende l'estrazione di un elemento dentario seguita dalla sua sostituzione immediata con un impianto nel medesimo intervento, come nei due casi illustrati in precedenza. L'impianto immediato risparmia al paziente un ulteriore intervento ed è oggi un trattamento di routine. Il tempo d'attesa dall'inserimento dell'impianto all'esecuzione della protesi costituisce il cosiddetto "tempo di carico". Oggi, il tempo di carico si è ridotto al punto da diventare "carico immediato", tale da risolvere spesso ogni problema di vita di relazione del paziente: in una sola seduta i denti vengono estratti, gli impianti inseriti e i denti provvisori vengono posizionati sugli impianti, come nei casi sopra illustrati.

Edentulie Parziali 2



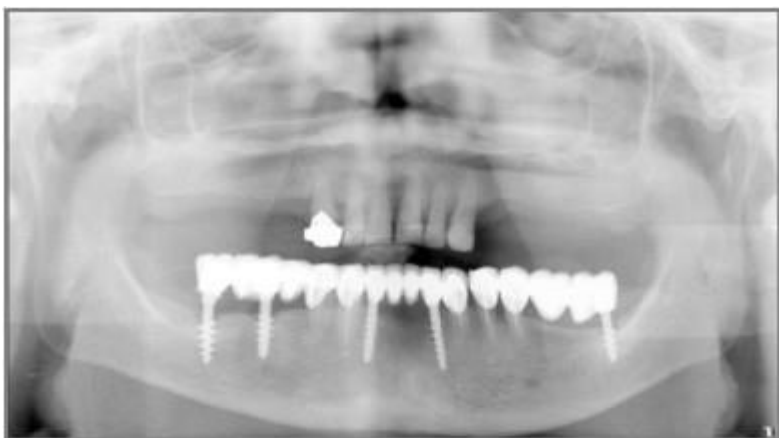

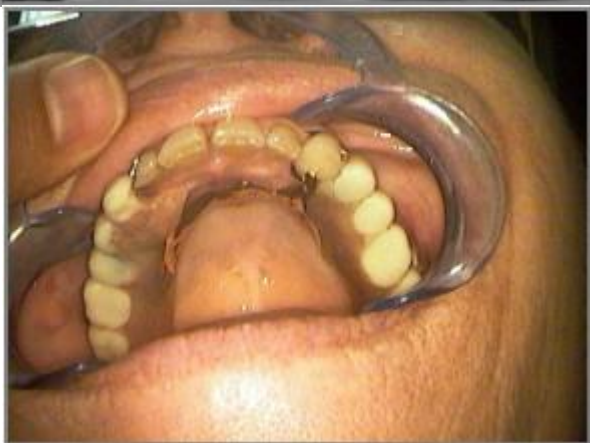

clicca sull'immagine per ingrandirla

La Paziente della foto è portatrice, nell'arcata inferiore, di protesi fissa su impianti e denti naturali eseguita da noi nel settembre 2001. Nella arcata superiore invece, ha una protesi mobile (uno scheletrato) che ha mobilizzato i due pilastri cui si ancorava. Si propone di sostituire i 9 denti mancanti con 9 denti fissi su 6 impianti.



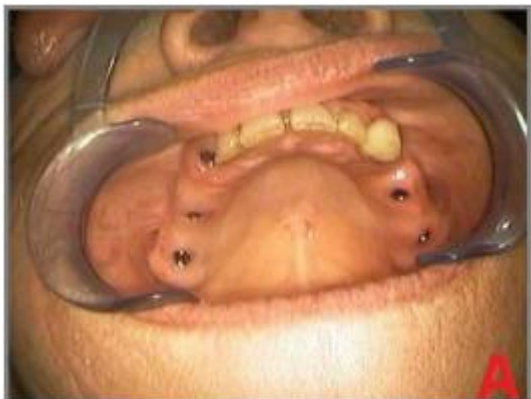

clicca sull'immagine per ingrandirla

Nella foto A

i 6 impianti sommersi applicati in due sedute secondo la richiesta dell'anziana paziente.

Tra una seduta e l'altra la Paziente continua a portare la vecchia protesi mobile.

Nella foto B la prova della struttura metallica.

Nella foto D

i 9 denti in ceramica in sede, con i fori per le viti di fissaggio ancora da chiudere.

La foto C mostra

l'ortopanoramica del caso finito.





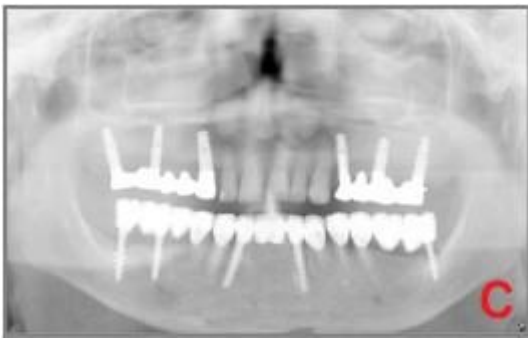

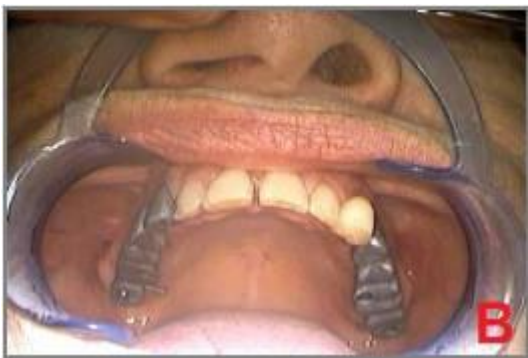

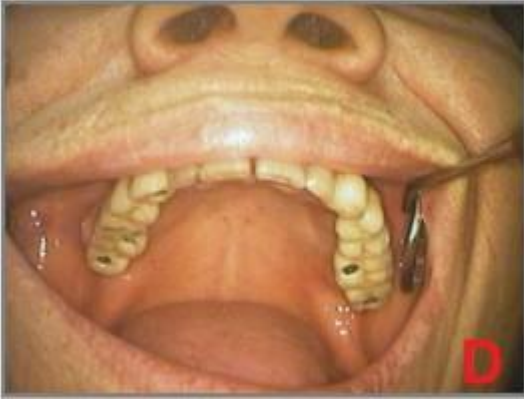

*I manufatti protesici di questa pagina sono opera del LABORATORIO ODONTOTECNICO CARAVAGGIO s.n.c.
Tel. 065404621*

Edentulie Parziali 3



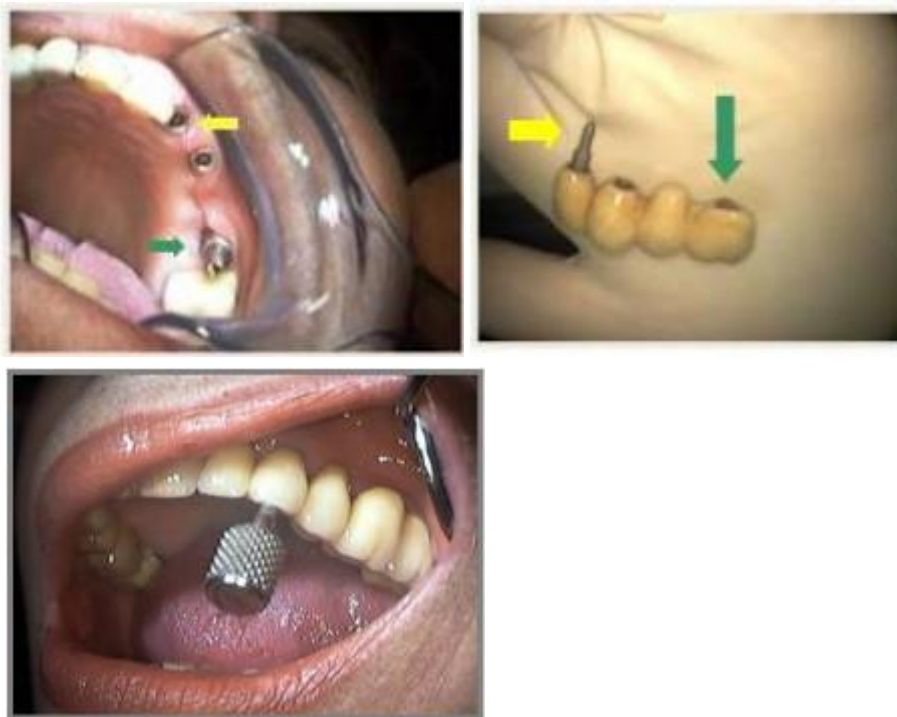

clicca sull'immagine per ingrandirla

Altro caso di edentulia parziale: nell'immagine 1 sono già stati posizionati 3 impianti al fine di sostituire i 4 denti mancanti. Foto 2: il ponte finito si àncora ai tre impianti con un perno fuso che si inserisce nel primo (frecche gialle), una capsula che si connette con il moncone emergente dell'ultimo impianto (frecche verdi), mentre l'impianto intermedio verrà utilizzato come ritenzione del ponte, che non necessita dunque di cementazione, mediante una vitina passante attraverso il ponte, come rappresentato nella foto 3. In tal modo il ponte potrà, al bisogno, essere rimosso dal dentista senza difficoltà. Il foro di passaggio per la vite sarà chiuso in materiale estetico.



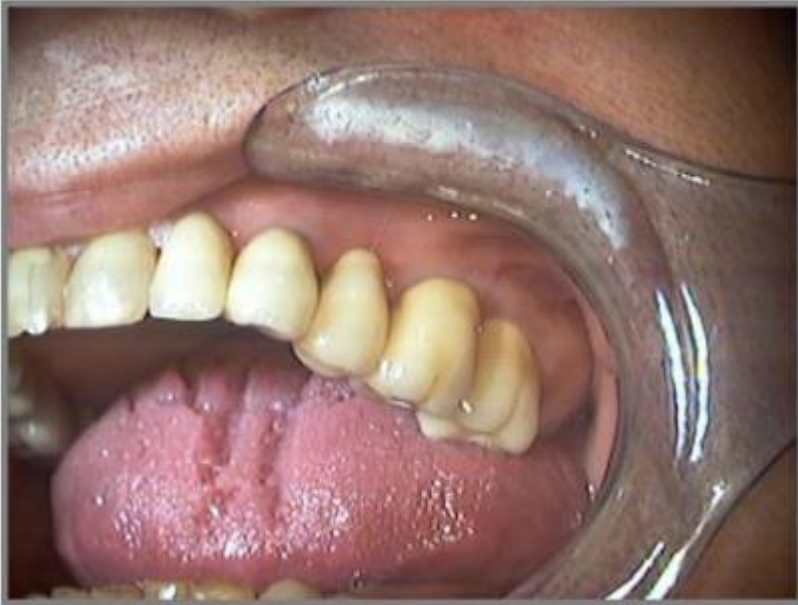

*Foto a sinistra:
manufatto protesico in sede,
suo aspetto armonico con i denti contigui
naturali mesialmente,
e con il dente contiguo
già ricoperto da una corona
in ceramica distalmente.*

*Il manufatto protesico di questa pagina è opera del LABORATORIO ODONTOTECNICO CARAVAGGIO s.n.c.
Tel. 065404621*

Edentulie Parziali 4



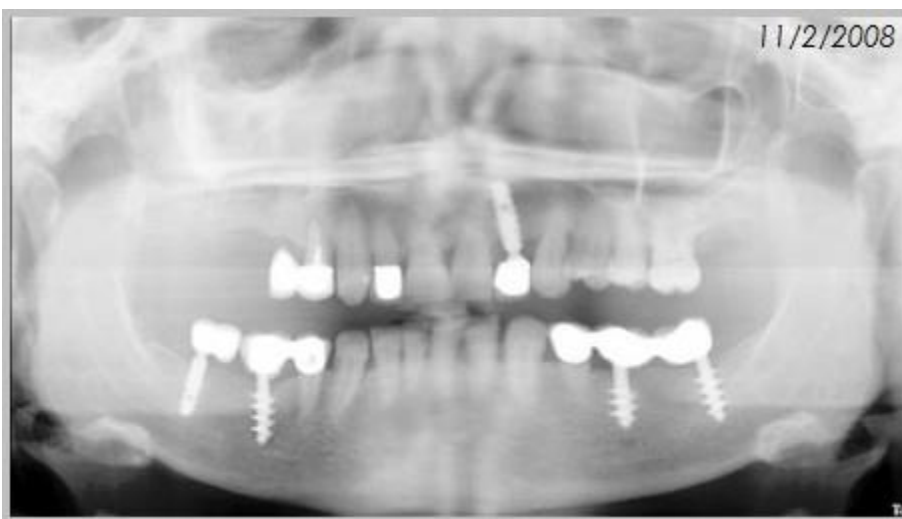

clicca sull'immagine per ingrandirla

Altro caso di edentulia parziale:

la paziente da noi trattata in precedenza in tre quadranti (n° 2,3 e 4), presenta mobilità del dente in 14 che è portatore del 15 in estensione.

Nella foto in basso a sinistra è già stato applicato un impianto in 17 ed è stato rimossa la protesi sul 14 e 15 in estensione.

Foto a destra: estrazione ed impianto post-estrattivo in 14 ed impianto in 15.

clicca sull'immagine per ingrandire





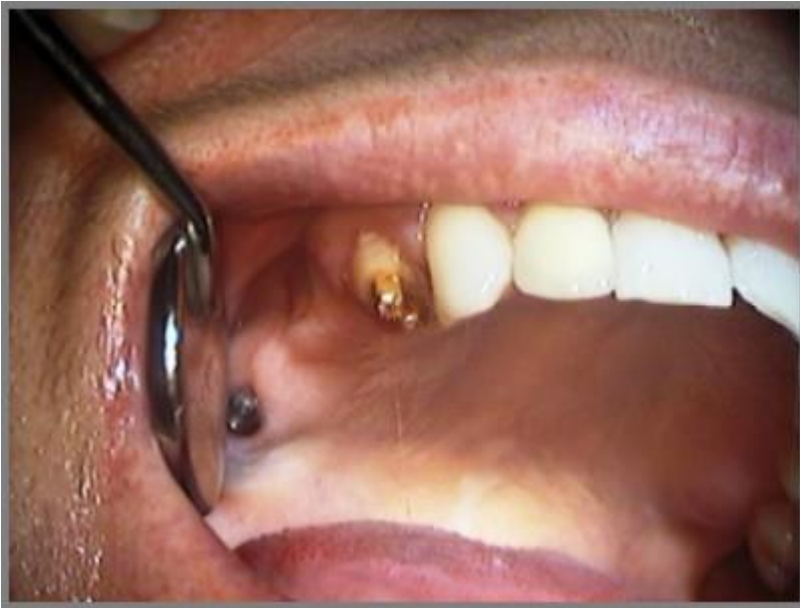

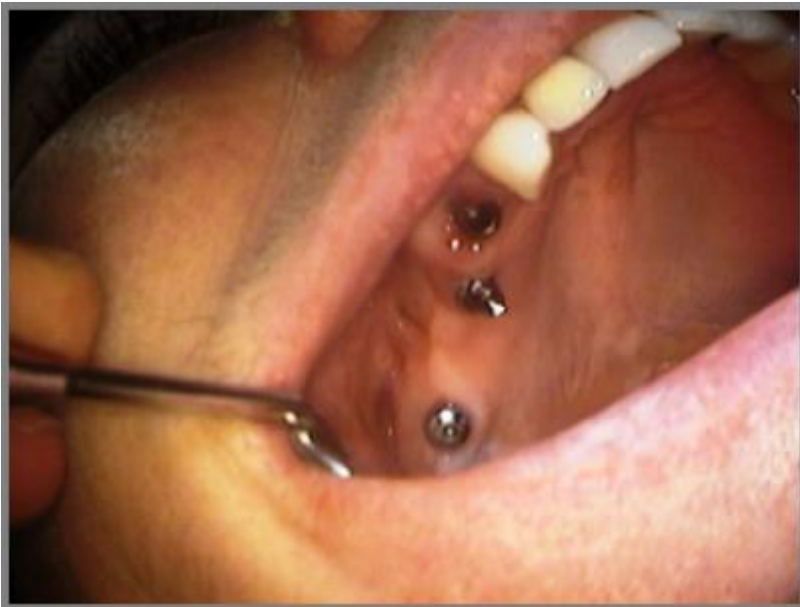

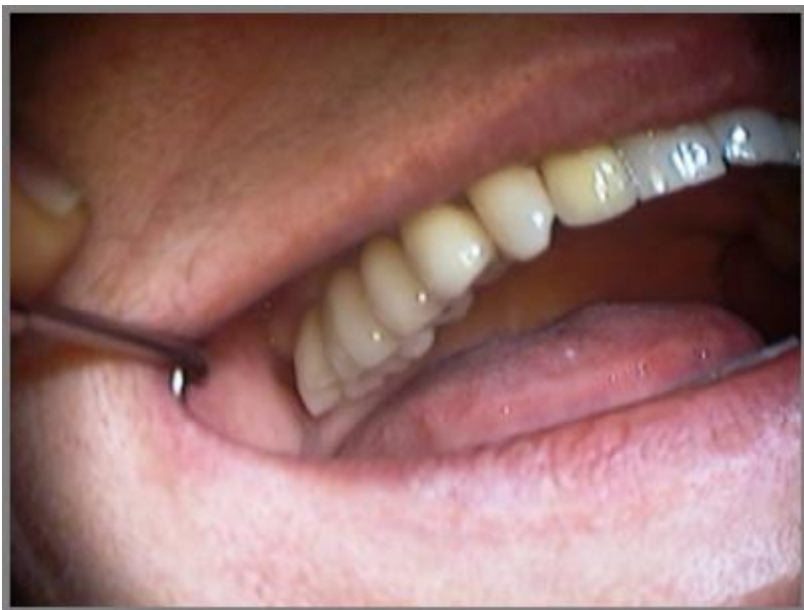

*L'immagine
a sinistra
e l'ortopantomica
(sotto)
mostrano
la situazione
a fine
cure.*



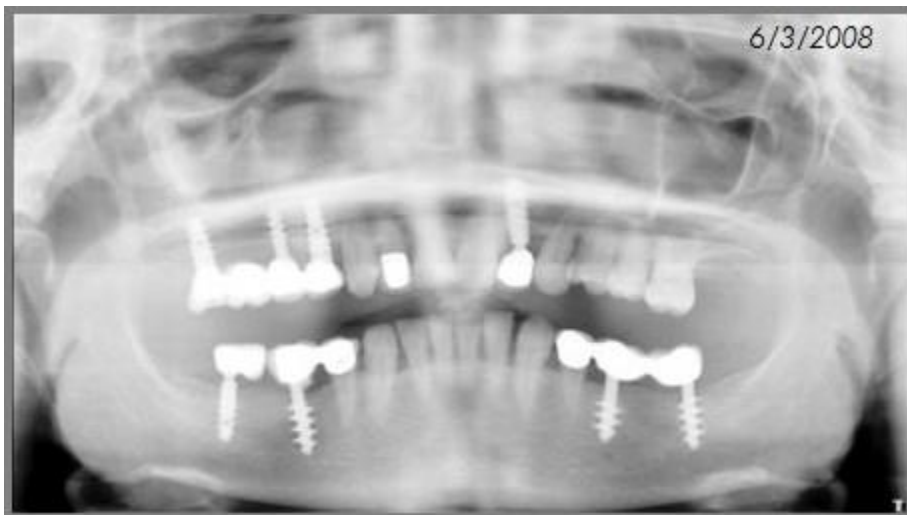

*Il manufatto protesico di questa pagina è opera del LABORATORIO ODONTOTECNICO CARAVAGGIO s.n.c.
Tel. 065404621*

Edentulie Parziali 5



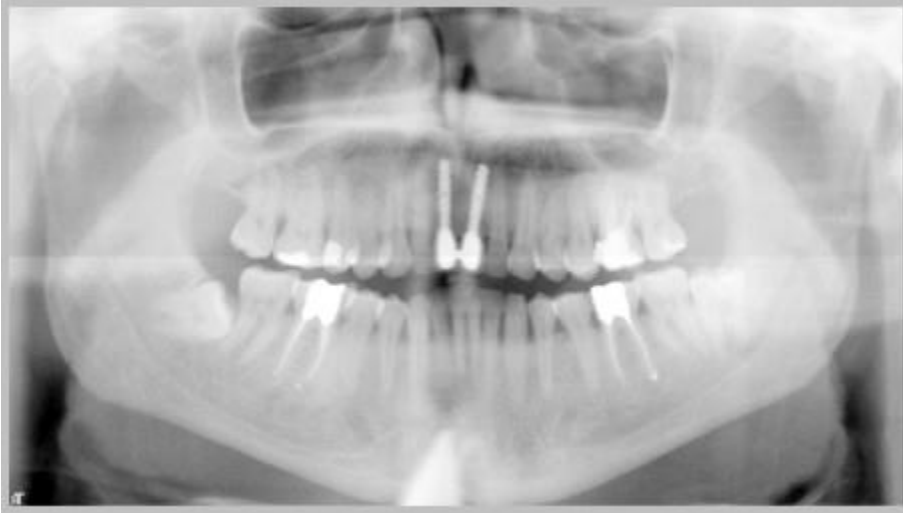

clicca sull'immagine per ingrandirla

Altro caso di edentulia parziale: in questo caso il giovane Paziente perse i due incisivi centrali superiori a seguito di un trauma: Riuscì a convivere per alcuni anni con una protesi rimovibile, avendo saggiamente rifiutato l'unica soluzione alternativa propositagli dal dentista consultato, quella di "limare" i denti contigui per sostituire i due denti persi con un ponte fisso. Informatosi poi presso il ns ambulatorio della possibilità di una terapia implantare, accettò l'intervento nel novembre 1998. La radiografia di controllo (sopra) è del gennaio 2008, così come la foto (sotto): la prima mostra la perfetta osteointegrazione dei due impianti, la seconda il risultato estetico a quasi dieci anni.

clicca sull'immagine per ingrandirla



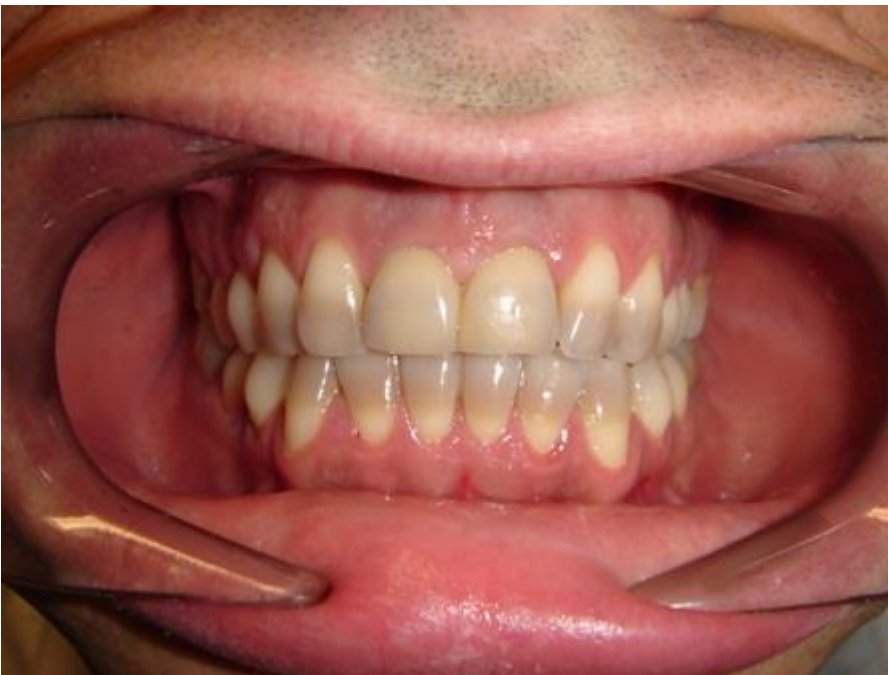

*Il manufatto protesico di questa pagina è opera del LABORATORIO ODONTOTECNICO CARAVAGGIO s.n.c.
Tel. 065404621*

Edentulie Parziali 6

Il caso di seguito riportato giunse alla nostra osservazione dopo un lungo periodo di cure endodontiche e protesiche eseguite da un Collega, cure esitate, per esplicita richiesta della giovane Paziente, in estrazione dei denti trattati causa, a suo dire, di continuo dolore. Sopravvissero, nell'arcata superiore, 3 denti di cui il 23 perfettamente sano, il 24 devitalizzato e monconizzato, il 27 otturato in amalgama.

clicca sull'immagine per ingrandirla



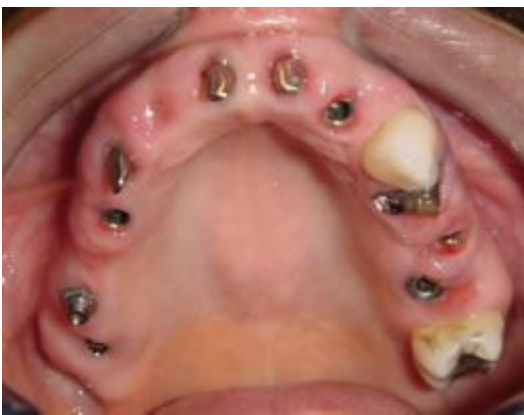

1

Immagine dopo l'inserimento di 9 impianti in titanio nell'arcata superiore.



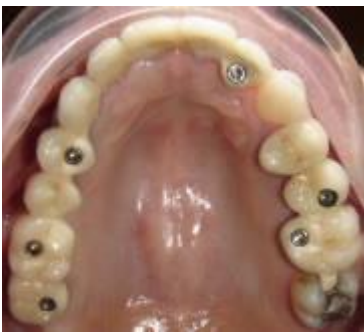

4

Il lavoro finito con i fori di passaggio per le viti ancora aperti ...



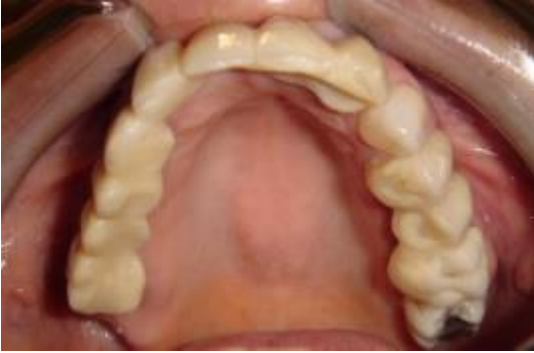

2

I denti provvisori in resina fissati sugli impianti, in attesa dei denti definitivi in ceramica.



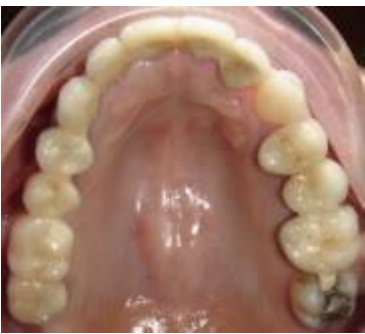

5

...e dopo la loro chiusura estetica .



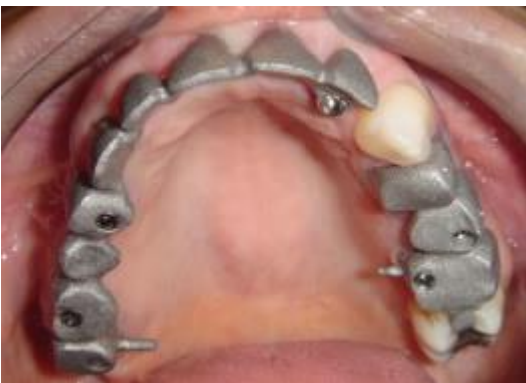

3

Prova della struttura metallica avvitata agli impianti.





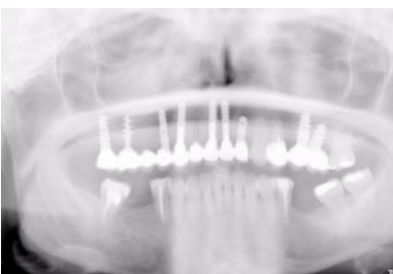

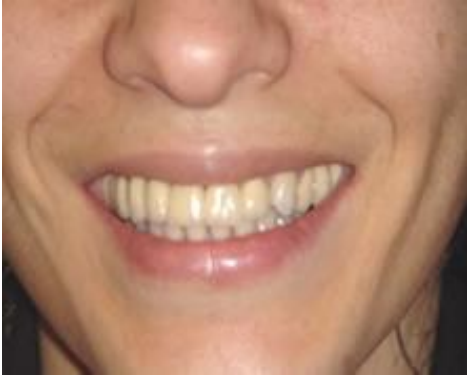

6 L'ortopantomica finale mostra la situazione al termine del trattamento.

7 Il sorriso della paziente alla fine del trattamento.

*I manufatti protesici di questa pagina sono opera del LABORATORIO ODONTOTECNICO CARAVAGGIO s.n.c.
Tel. 065404621*