

Ortodonzia dell'adulto esempio 1

Prima..

Il trattamento ortodontico è indicato con beneficio a tutte le età, spesso più efficace nell'adulto perché più scrupoloso e motivato del bambino.

Ecco un esempio di trattamento ortodontico praticato ad un adulto trentenne presso il nostro studio di Ortodonzia a Roma:

nelle foto in alto l'aspetto sgradevole di una bocca adulta con un canino in inclusione subtotale.

Nelle foto in basso la situazione 10 mesi dopo:

il canino disincluso ed allineato nell'arcata superiore, con ripristino dell'armonia occlusale, della guida canina e dell'estetica.

[Contatta il nostro studio dentistico specializzato in Ortodonzia a Roma](#)



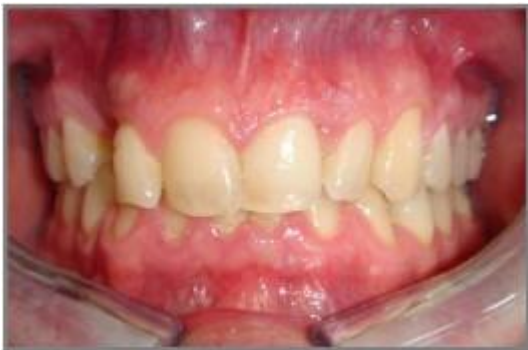

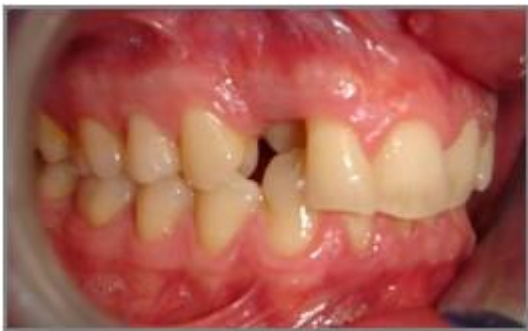

.e dopo il trattamento



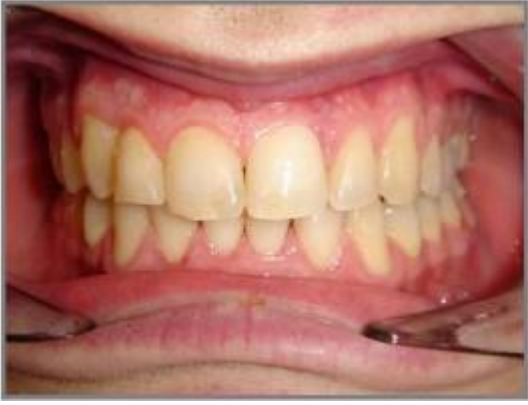

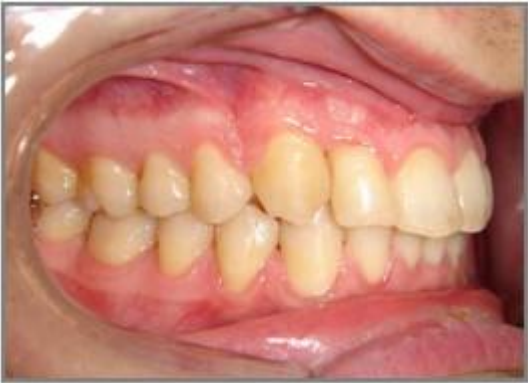

Ortodonzia dell'adulto esempio 2

La Paziente, 22enne, si rivolgeva al ns ambulatorio lamentando l'aspetto sgradevole del proprio sorriso (foto 1 e 2). Non era consapevole dell'altro importante problema funzionale presente nella sua bocca: l'assenza di guida canina (foto 3), di cui veniva dettagliatamente informata



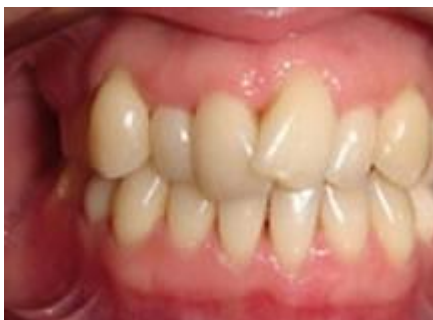

Foto 1



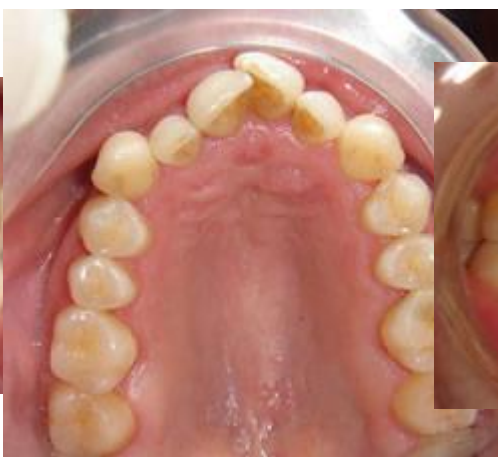

Foto 2



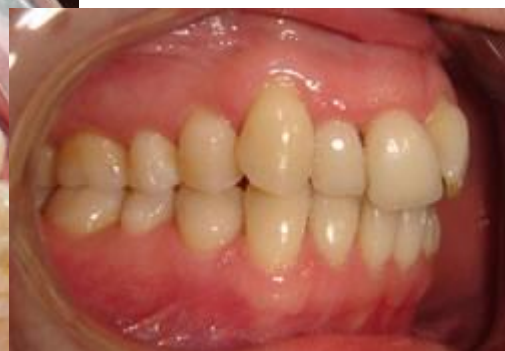

Foto 3

clicca sull'immagine per ingrandirla

Praticava il trattamento ortodontico, comprensivo della estrazione dei due primi premolari, per 18 mesi, conseguendo il primario risultato funzionale (recupero della guida canina, foto 6), e il richiesto risultato estetico (foto 4 e 5).



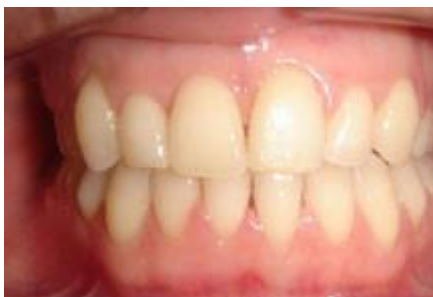

Foto 4



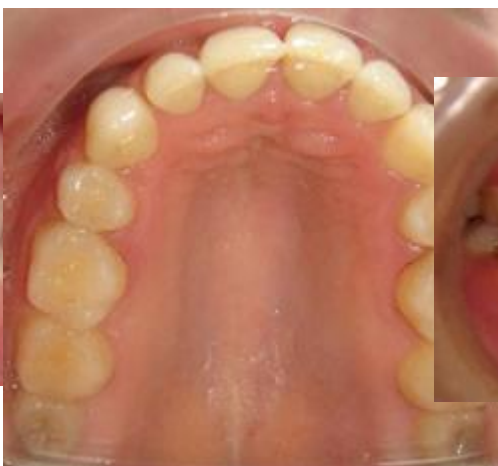

Foto 5



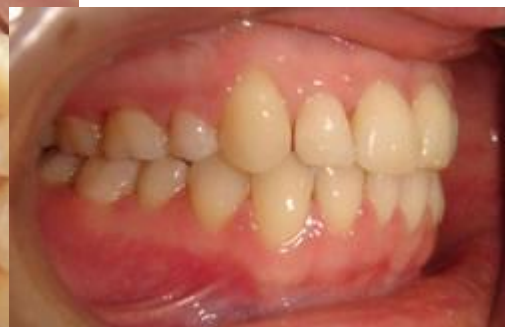

Foto 6

